

# 臺中

一月二十四日

## 八小時挪五公分 腸造口手術換新生

造口挪動五公分，醫師花八小時清除沾黏，換得病人與照顧的母親一夜安眠！臺中慈濟醫院慈善醫療聯手，歲末寒冬呈現醫病互動暖流！

二十二歲謝姓男子四年前因車禍頸椎受傷四肢癱瘓、腹部嚴重鈍挫傷，

緊急手術切除壞死腸段，靠小腸人工肛門排便，或許當時醫療亟欲搶救生命，未注意造口袋無法貼住密合，使糞水外漏，日後讓照顧的母親夜夜無法安眠，必須隨時清理。四處求醫下，卻沒有醫院接手，病人與母親身心俱疲熬過將近一千五百個日子！

慈濟社區志工訪視關懷，獲悉母子的痛苦，轉到臺中慈濟醫院評估，經大腸直腸科主任邱建銘檢查，造口位在骨頭邊緣、腸子高度未突出造口，導致造口袋完全貼不住。邱建銘說明，小腸造口一天分泌一千五百毫升糞水，量大且含



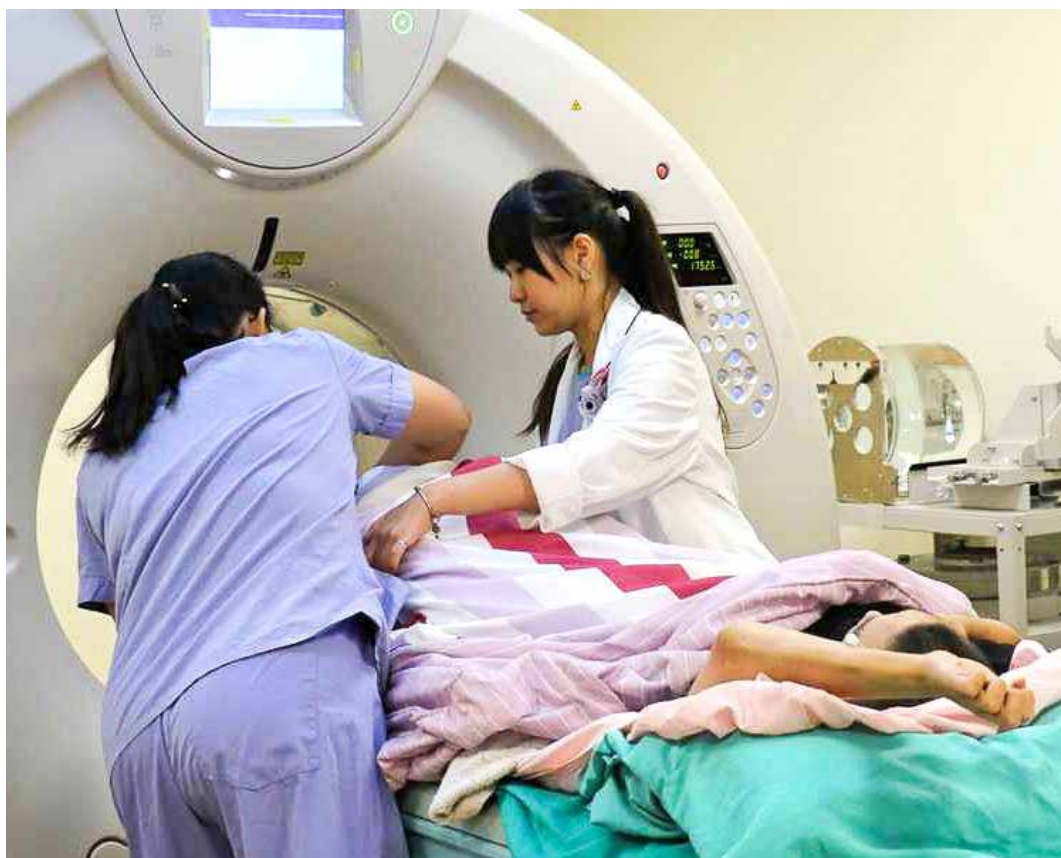

為病人謝先生進行電腦斷層檢查，藉以評估手術安全。



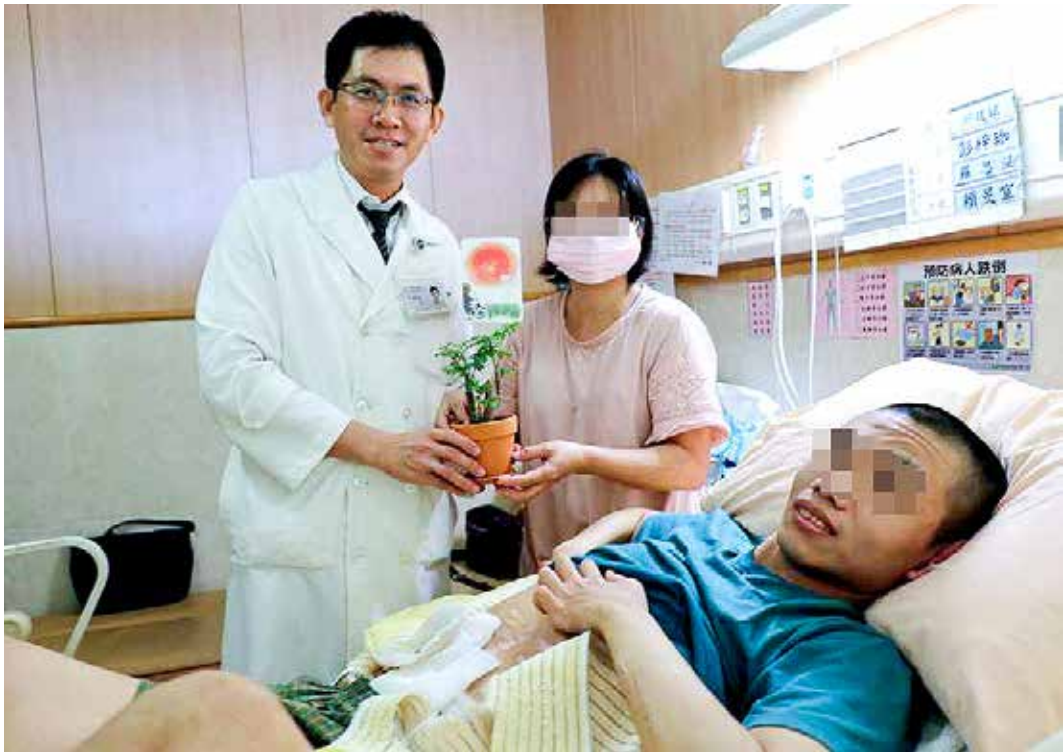

術後謝先生造口問題獲改善，出院前，謝媽媽向臺中慈濟醫院大腸直腸科主任邱建銘道感恩。

消化酵素，皮膚遭侵蝕會變紅，照顧更困難。但邱建銘發現，男子傷口旁居然沒有一寸破皮，可見媽媽照顧多用心、多辛苦，更明白母子倆壓力已瀕臨崩潰。

邱建銘主任藉電腦斷層檢查確認沾粘非常嚴重，雖然手術風險不低，仍與病人家屬想方設法訂定治療計畫——先營養治療補充體力，再以手術剝開沾黏、重新縫合斷端後，把小腸位置移到右側肋骨下緣拉出來，最後把小腸拉出造口，達到好照顧目標。

手術挪動造口五公分，前後卻花了八個小時，邱建銘主任說，腸子裡「沾粘得一塌糊塗」，必須耐心一一整理好，再從造口拉出；還要突破小腸跟肚皮沾

粘，縫合反覆發炎造成的二公分厚厚疤痕。術後傷造口護理師協助照顧技巧指導，讓謝媽媽照料更簡單，造口不再是行動阻礙，年輕的病人也終於不必一直臥床，期待換坐輪椅展開截然不同的新生。

就醫初期總是愁眉苦臉的謝媽媽如今會笑了。她說，邱建銘主任了解孩子的造口有多麼不好顧，願意花那麼多時間照顧他，感謝慈濟團隊愛心、感恩證嚴法師。

邱建銘表示，造口不難，難的是醫療決定前，就要想到病人與家屬照顧的需求，像證嚴法師教導的「多用心」！（文、攝影／曾秀英）